

დიაგნოსტიკის და მკურნალობის გარეშე, ერთმა მოტეხილობამ შემდგომ მოტეხილობამდე მიგვიყვანა



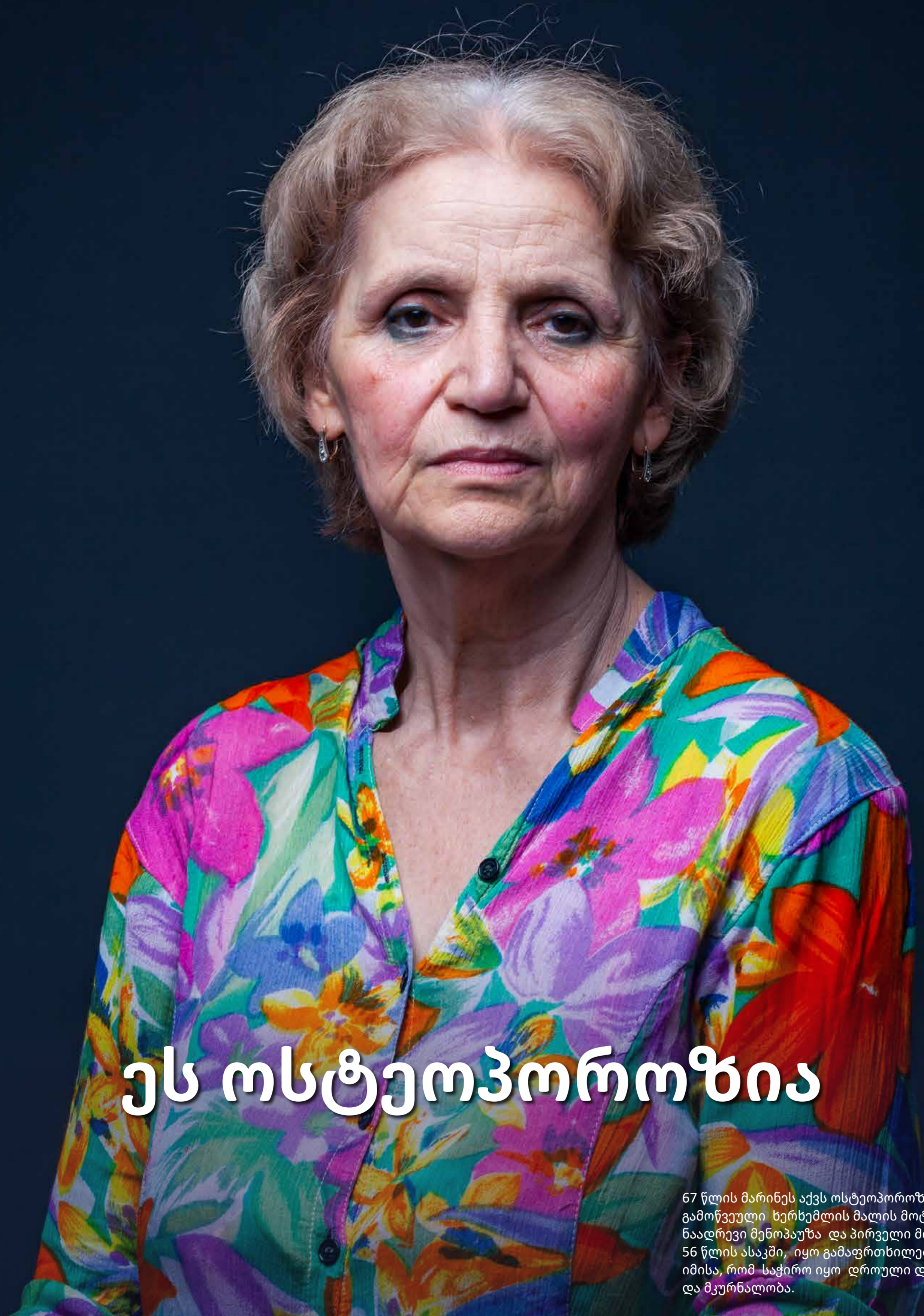

## ეს ოსტეოპოროზია

67 წლის მარინეს აქვს ოსტეოპოროზით გამოწვეული ხერხემლის მალის მოტეხილობა. ნაადრევი მენოპაუზა და პირველი მოტეხილობა 56 წლის ასაკში, იყო გამაფრთხილებელი ნიშანი იმისა, რომ საჭირო იყო დროული დიაგნოსტიკა და მკურნალობა.